

Micro AVM embolized with MagicGlue

M. Moreu - S. Rosati - C. Pérez



Historia clínica

Código ictus. Mujer de 29 años, con hemiparesia de extremidades izquierdas brusca.

TC basal



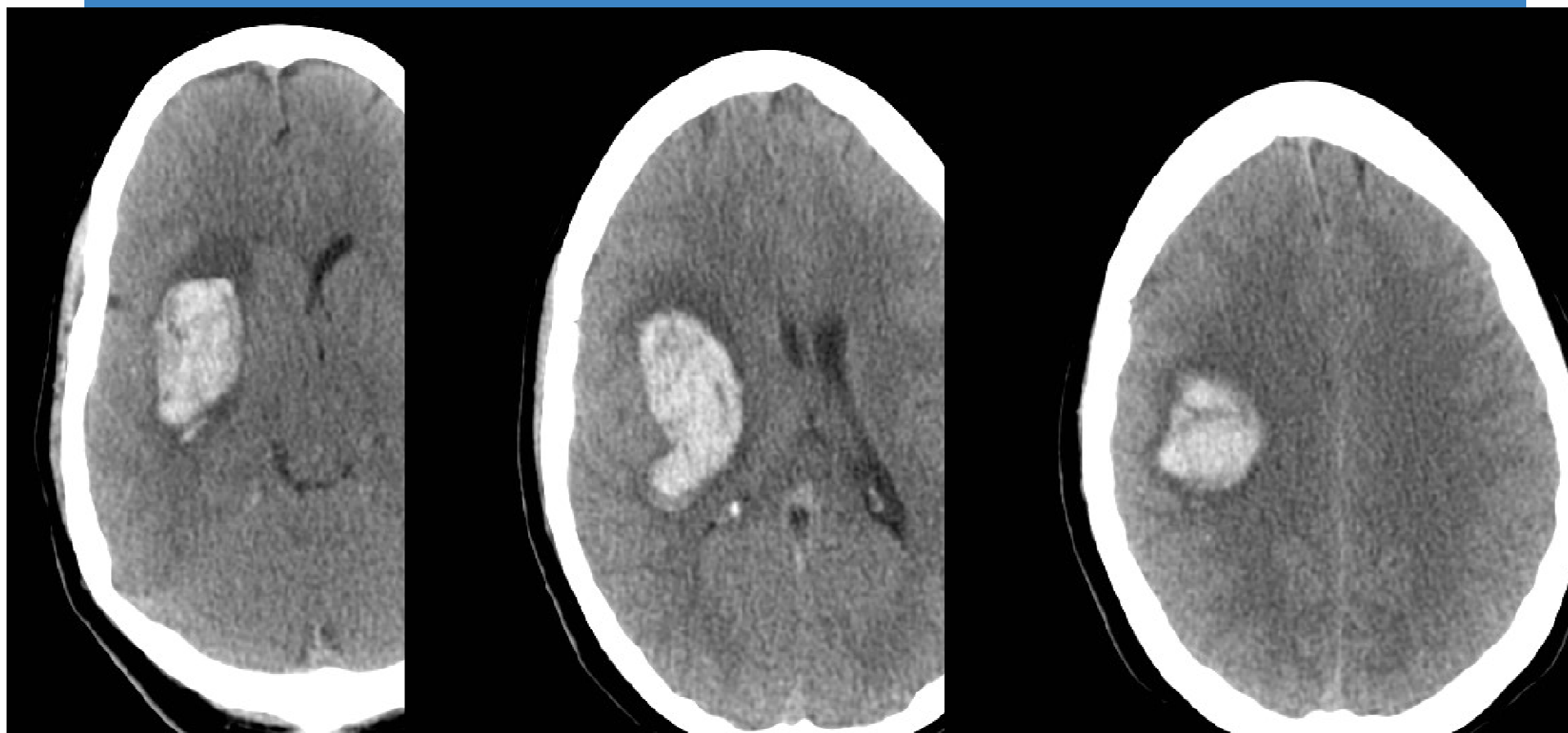

AngioTC



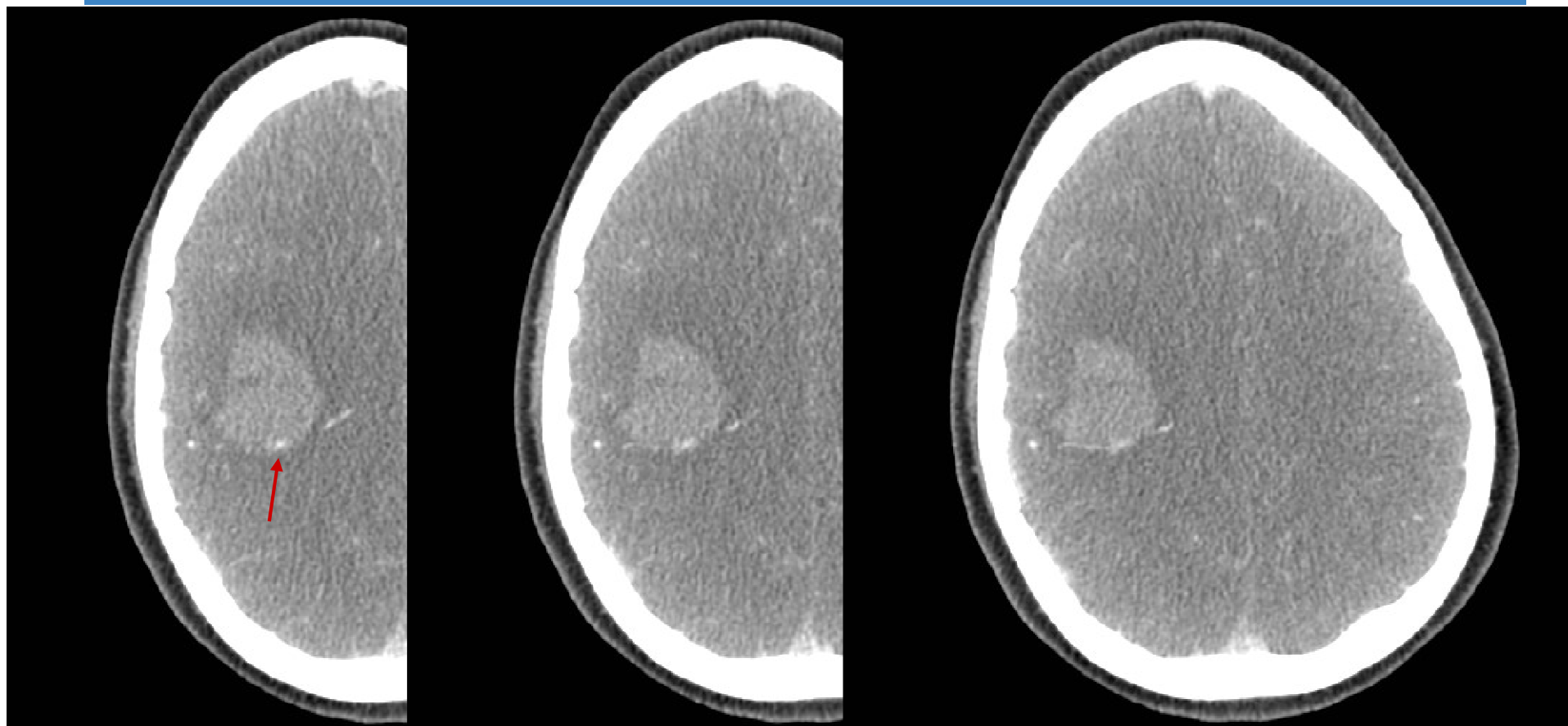

Arteriografía desde ACID



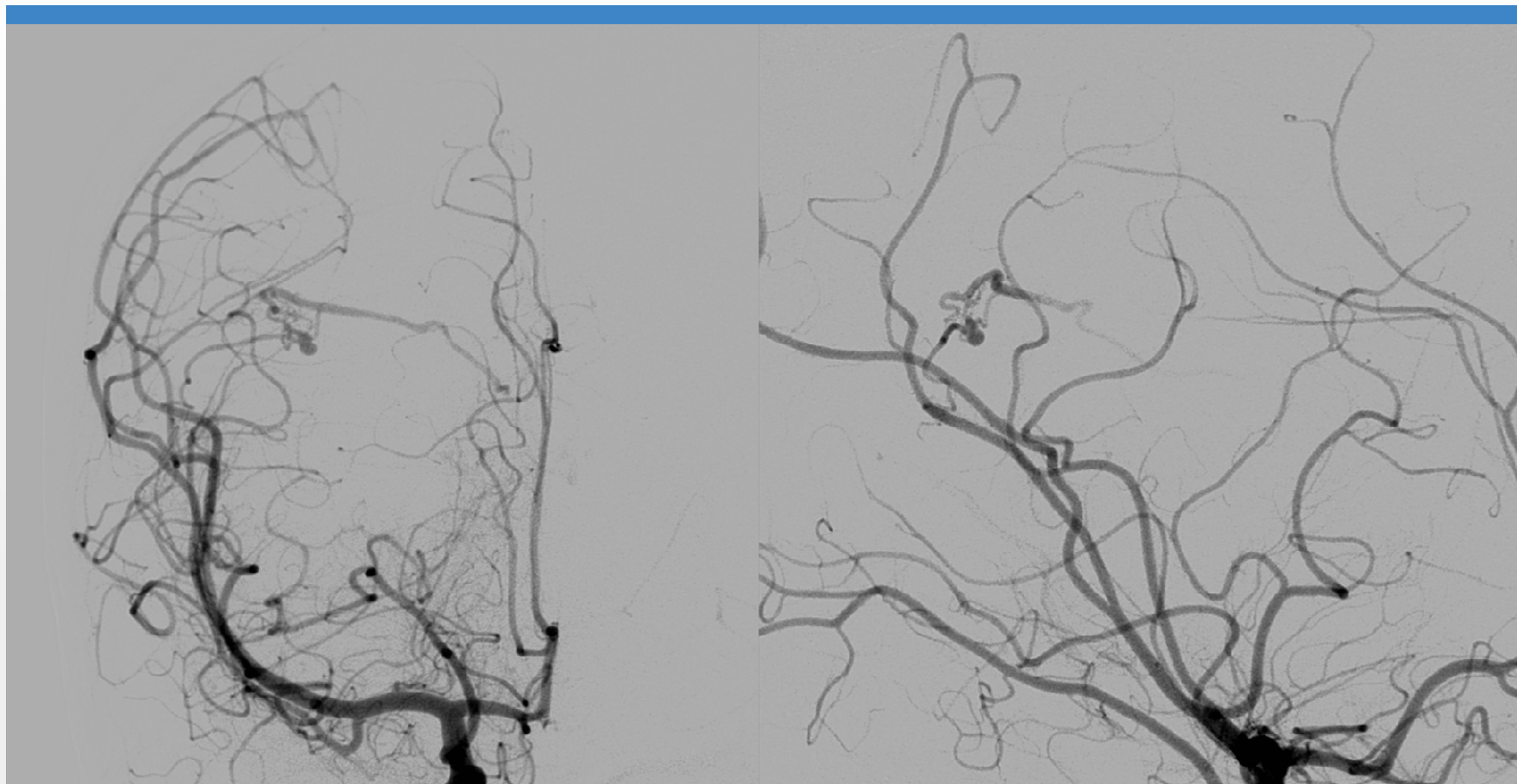

Arteriografía supraselectiva



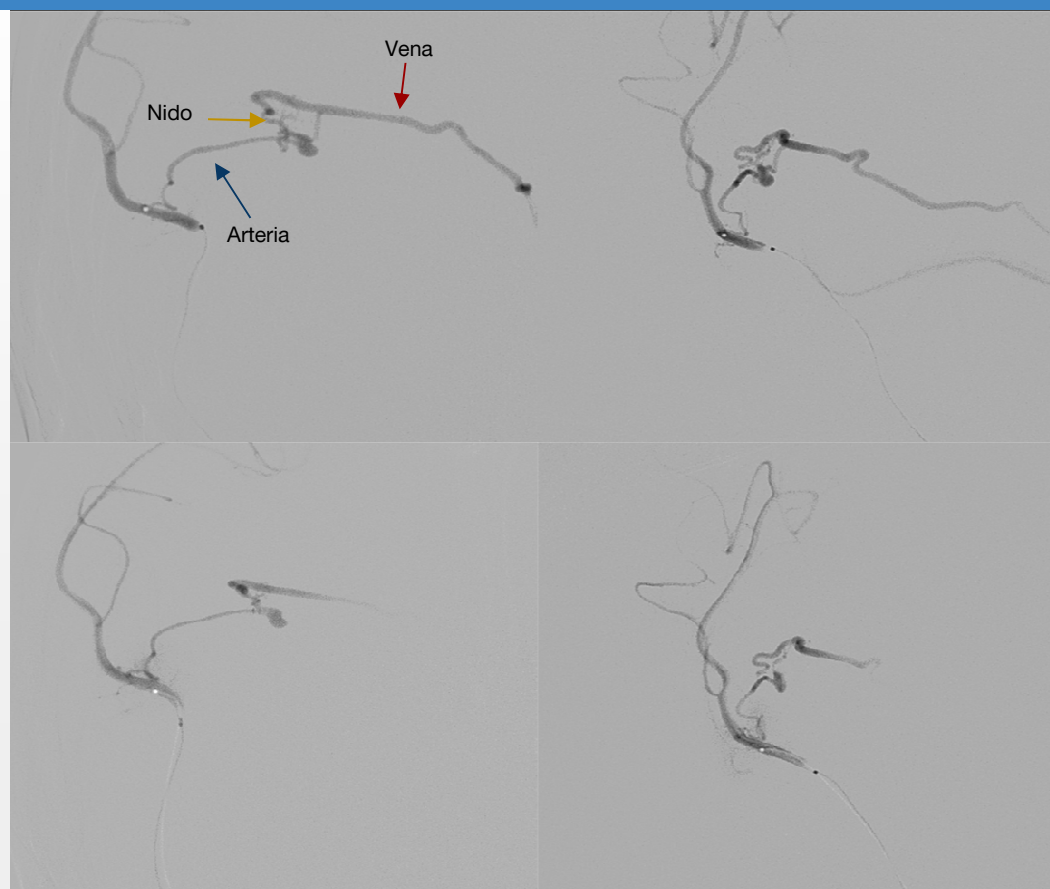

Cateterismo con Magic 1.2F + Hybrid 0.07



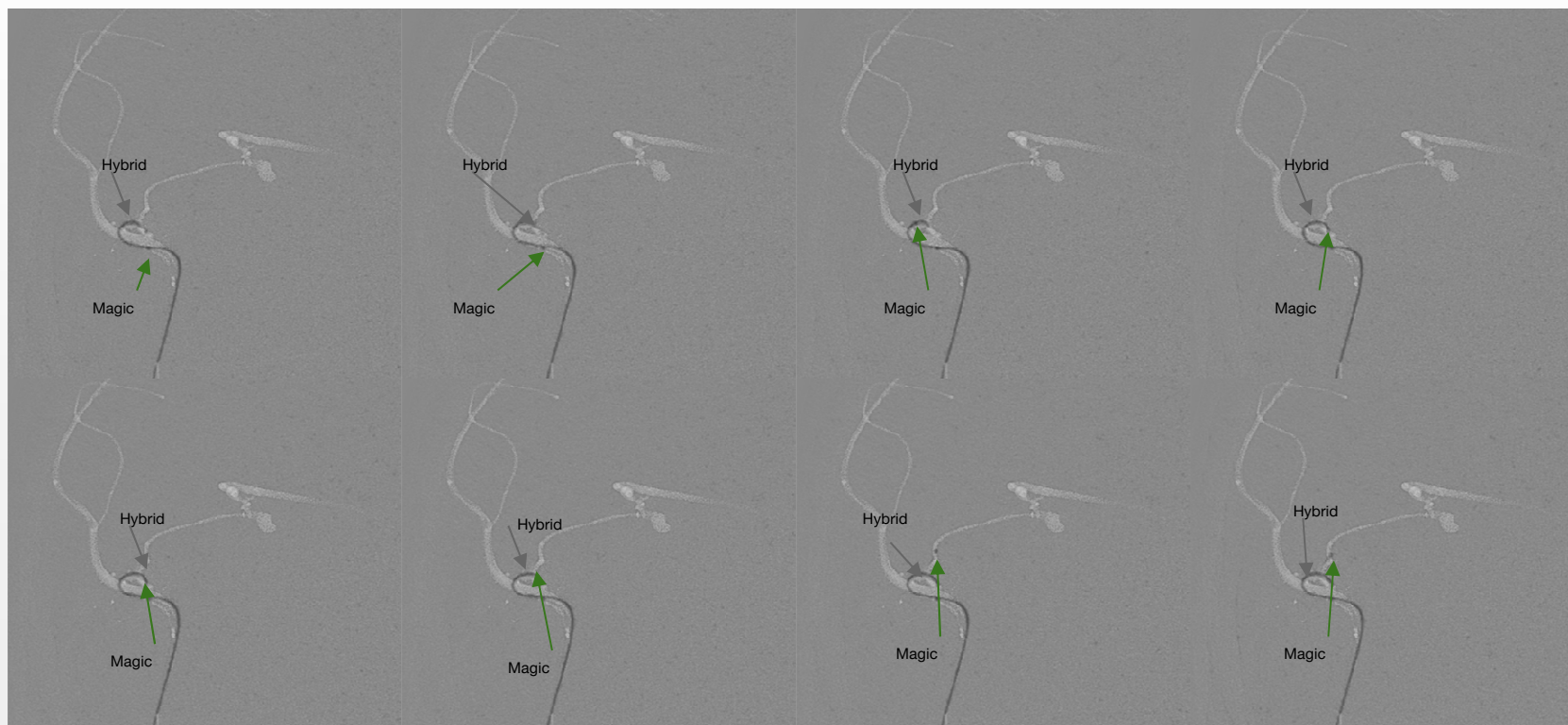

Inyección de MagicGlue (1cc+3cc de lipiodol)



Resultado (serie ampliada)



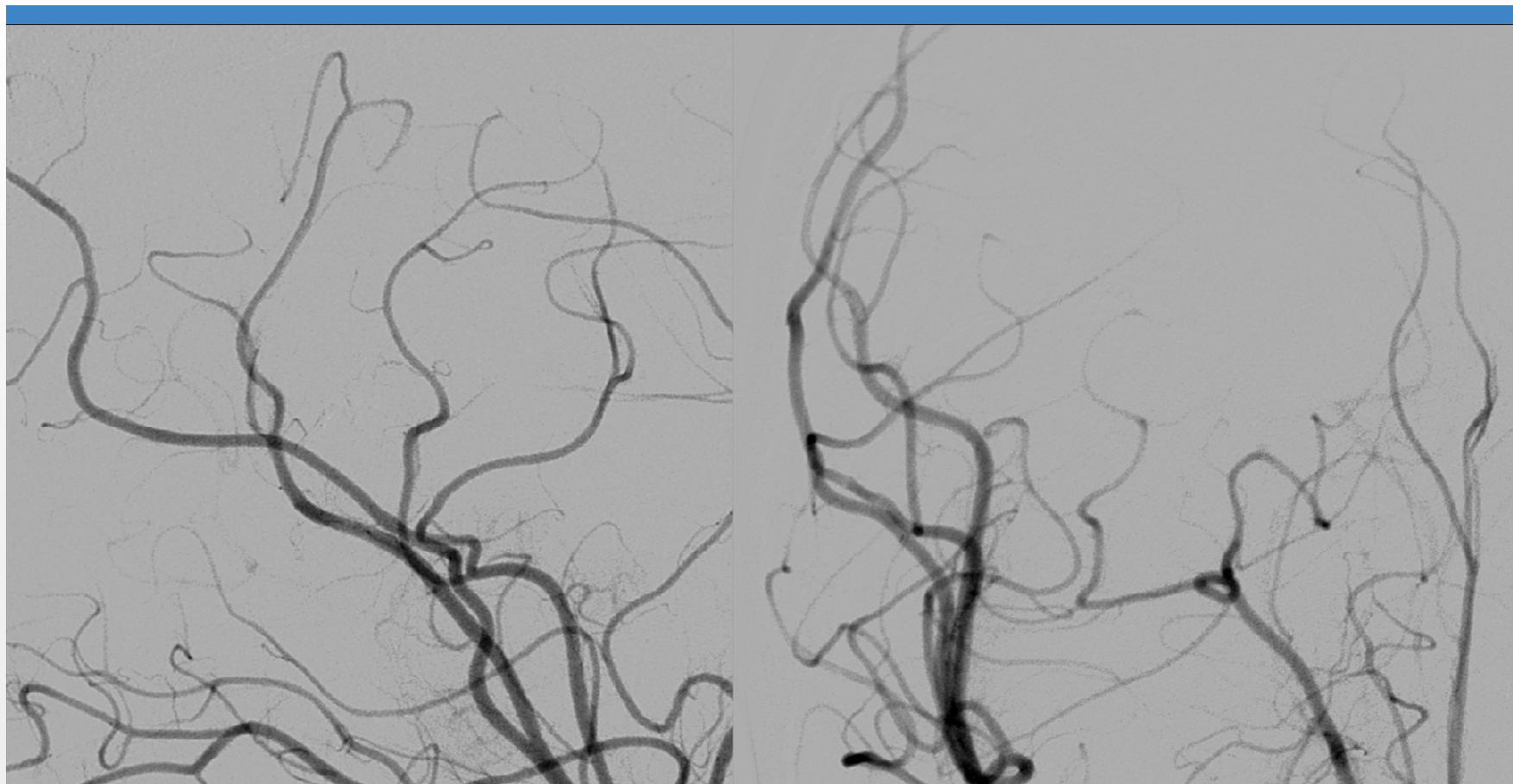

Resultado (serie final)



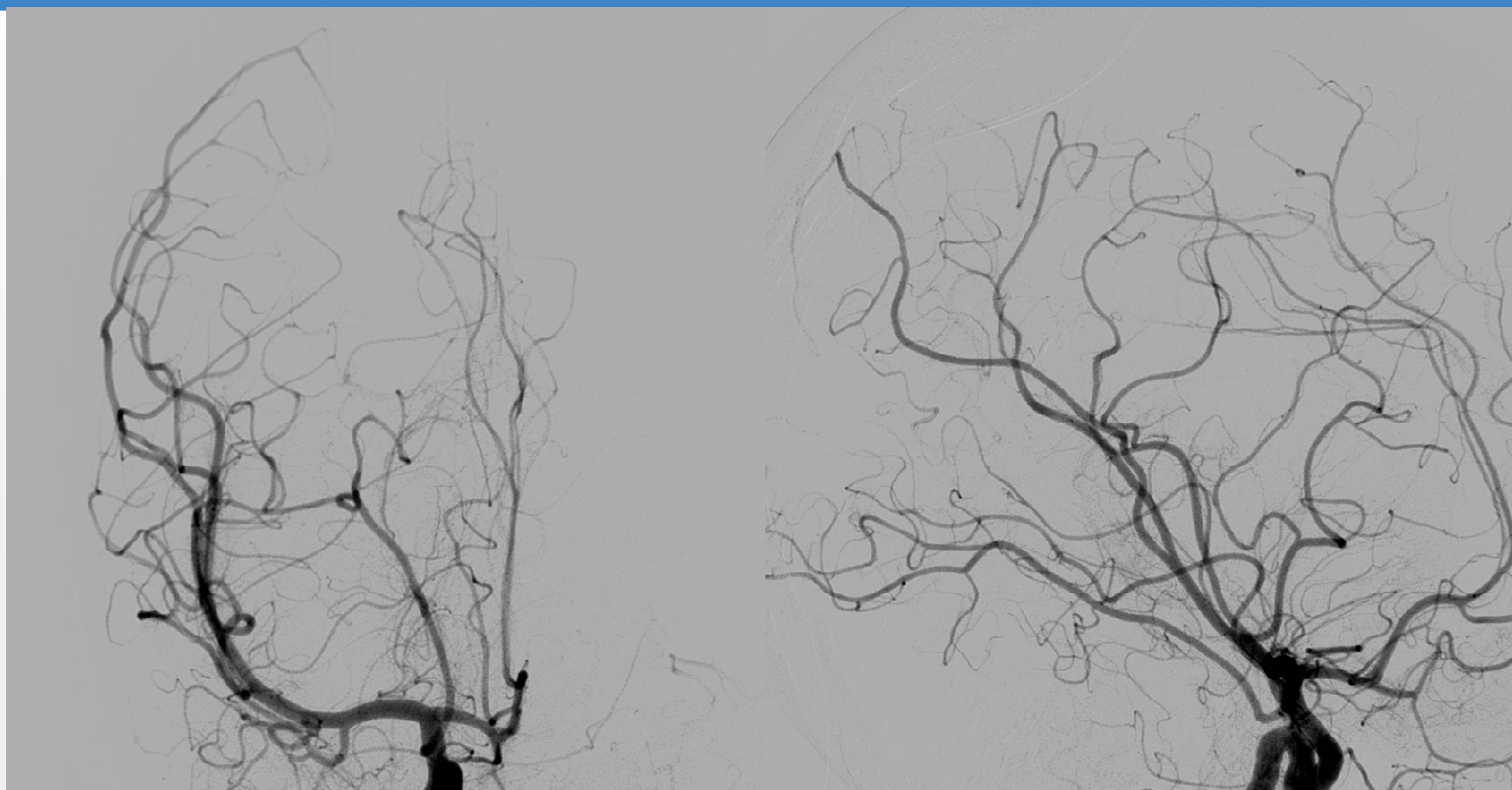

Resultado (TC de control en sala)

